

ODONTOLOGIE

Epreuve de Vérification des Connaissances Pratiques

TOUS LES SUJETS SONT A TRAITER

Sujet 1

Un enfant de 8 ans en bonne santé consulte avec ses parents pour une dent temporaire qui n'est pas tombée, alors que la dent permanente est sortie.

L'examen clinique montre que les rapports inter-arcades sont de classe I molaires

Q1. Qu'observez-vous?

Q2. Que proposez-vous?

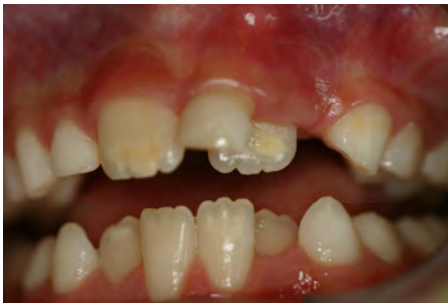

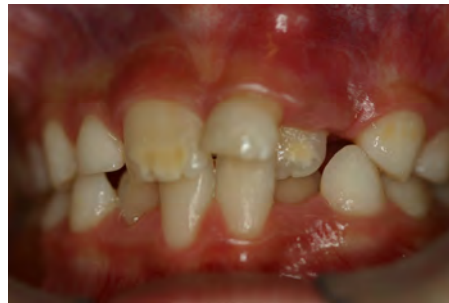

Sujet 2

Ce patient de 53 ans, présente une poche de 10mm en mésial de 26. Il y a une atteinte des furcations de type 2.

Q1. Quelles sont les étiologies possibles ?

Q2. Quelles sont les options thérapeutiques ?



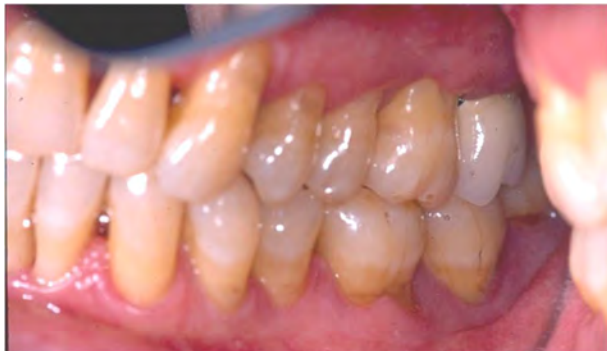

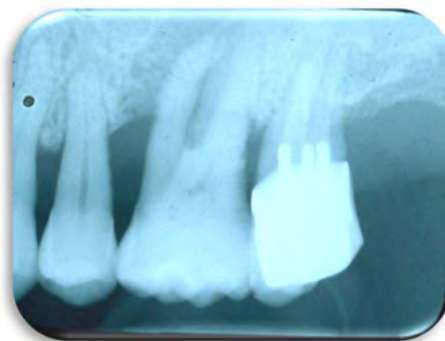

Sujet 3 :

Une patiente âgée de 18 ans, en bon état de santé générale, se présente à la consultation en urgence à la suite d'un accident de la voie publique, qui a eu lieu 5h auparavant. L'examen clinique exo- et endo-buccal montre un état clinique normal exceptée une fracture amélo-dentinaire juxta-gingivale de l'angle mésial de 11, avec une exposition pulpaire de 2 mm. La radiographie n'objective aucune fracture radiculaire.

Q1. Quelle est la conduite à tenir en urgence ?

Q2. Quel suivi allez-vous mettre en place et que recherchez-vous lors des séances de suivi ?