

CHIRURGIE ORALE

Epreuve de vérification des connaissances pratiques

Un homme de trente-deux ans vous est adressé par son médecin traitant pour une tuméfaction de la région génienne basse à gauche et très algique (EVA à 80mm). Ce patient est atteint d'une maladie de Crohn, diagnostiquée à l'âge de 29 ans, traitée par adalimumab (HUMIRA®).

Figure 1 – Détail du cliché panoramique



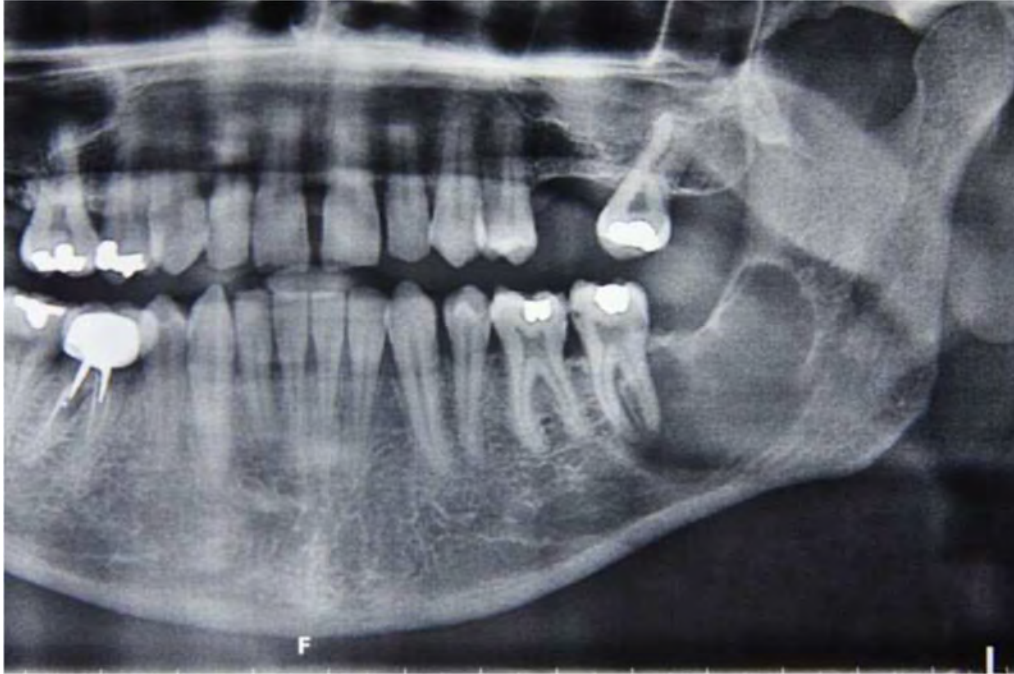

Figure 2 – Coupe histologique de la lésion mandibulaire gauche



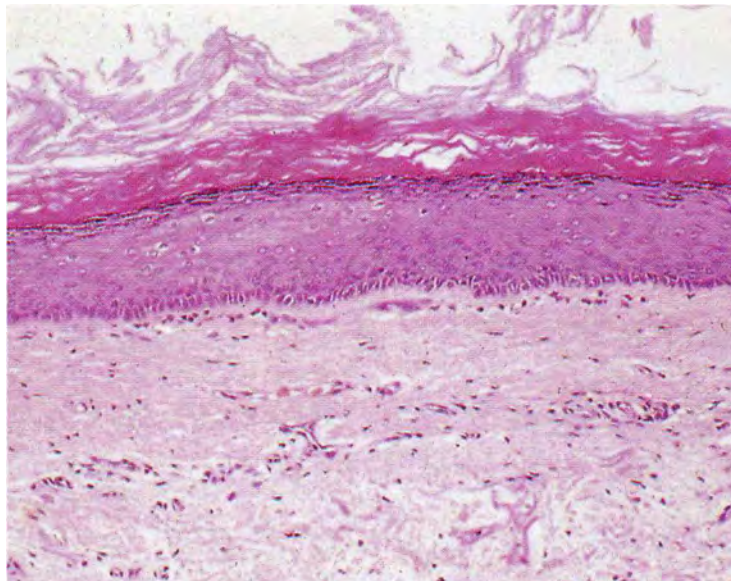

Question 1 : Définissez la maladie de Crohn.

Question 2 : Quelles sont les manifestations orales de la maladie de Crohn ?

Question 3 : A quelle classe thérapeutique appartient l'adalimumab et quel est son effet attendu dans la maladie de Crohn ?

Question 4 : Décrivez l'image radiologique mandibulaire gauche (Figure 1).
Quel(s) diagnostic(s) radiologique(s) évoquez-vous ? Argumenter.

Question 5 : Quel(s) bilan(s) complémentaire(s) prescrivez-vous ? Justifier.

Question 6 : Décrivez brièvement les options thérapeutiques pour traiter cette lésion chez ce patient ? Quels sont les avantages et les inconvénients de chacune d'entre elles ?

Question 7 : Quelles sont vos prescriptions médicamenteuses au cours de la prise en charge du patient ?

Question 8 : Quels sont les conseils que vous donnez au patient au cours de la prise en charge ?

Question 9 : Décrivez la coupe histologique (Figure 2).
Quel diagnostic retenir ?
Quelle est l'origine et la classification de cette lésion ?

Question 10 : Ce diagnostic histologique modifie-t-il la prise en charge du patient ?