

ORL

Epreuve de vérification des connaissances fondamentales

Tous les sujets sont à traiter

Sujet : N° 1

ANATOMIE NASO-SINUSIENNE

Question N°1

Citer les éléments squelettiques de la cloison nasale.

Question N°2

Citer les éléments constitutifs de la pyramide nasale.

Question N°3

Citer les trois systèmes artériels vascularisant la muqueuse nasale.

Question N°4

Citer les cellules composant la muqueuse respiratoire du nez.

Question N°5

Citer les cellules composant la muqueuse olfactive.

Question N°6

Citer les principaux systèmes nerveux de la muqueuse nasale.

Question N°7

Citer cinq dangers anatomiques de l'ethmoïdectomie.

Question N°8

Citer cinq dangers anatomiques lors de la chirurgie sphénoïdale.

Question N°9

Citer deux dangers anatomiques de l'abord chirurgical du sinus maxillaire par la fosse canine.

Question N°10

Dans quel plan doit-on disséquer le squelette de la cloison nasale?

TSVP



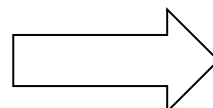

Sujet : N° 2

Vous voyez en consultation une patiente de 85 ans, aux antécédents de tabagisme sévère depuis 10 ans, hypertendue actuellement traitée pour troubles de la déglutition.

Question N°1

Quels sont les 3 principaux éléments que vous recherchez à l'interrogatoire ?

Question N°2

Quels sont les temps réflexes de la déglutition ?

Question N°3

Décrivez les principales séquences de la phase pharyngée de la déglutition.

Question N°4

Quelles sont les 5 paires craniennes impliquées dans la déglutition haute ?

Question N°5

Décrivez la réalisation d'un examen endoscopique de la déglutition au nasofibroscope.

Question N°6

Que pouvez vous voir lors de l'examen endoscopique de la déglutition au nasofibroscope ?

Question N°7

Citez 4 étiologies de troubles de la déglutition chez cette patiente.

Question N°8

Quel examen de référence permet d'examiner la déglutition ?

Question N°9

A votre examen clinique, la patiente présente un signe de la marée, quelles sont vos possibilités thérapeutiques ?

TSVP



Question N°10

En cas de presbyphagie, que proposez vous ?

Sujet : N° 3**Question N°1**

Décrire la disposition anatomique des cellules sensorielles auditives.

Question N°2

Quelles sont les différences de composition chimique entre l'endolymphe et la périlymphe ?

Question N°3

Décrire l'organisation fréquentielle de la cochlée.

Question N°4

Décrire de principe des Otoémissions acoustiques provoquées.

Question N°5

Quels est (sont) le(s) examen(s) de dépistage de la surdité néonatale en maternité ?

Question N°6

Quels examens électrophysiologiques peuvent être proposés pour confirmer une surdité chez un enfant et obtenir des seuils auditifs

Question N°7

Quelle est la chronologie du schéma d'organisation du dépistage néonatal de la surdité ?

Question N°8

Quels examens et consultations demandez vous devant une surdité profonde bilatérale néonatale chez un nouveau né ?

Question N°9

Quels agents pathogènes infectieux sont plus fréquemment mis en cause dans la surdité néonatale en France ?

Question N°10

Quel le risque cochléaire évolutif après une méningite à pneumocoque ?

TSVP



Question N°11

Quelles sont les indications audiométriques de l'implant cochléaire chez un jeune enfant ?

Question N°12

Que recherchez vous sur le bilan radiologique avant mise en place d'un implant cochléaire ?