

CHIRURGIE ORALE

Epreuve de vérification des connaissances pratiques

(Traiter les 2 sujets)

Sujet n°1

Le jeune Kevin, 16 ans, bénéficie d'un OTP (orthopantomogramme) systématique à la fin de son traitement orthodontique.
Le radiologue signale une image suspecte sur le cliché.
L'adolescent n'a aucun antécédent à part une appendicectomie à l'âge de 12 ans et n'a aucune plainte.

Question n°1 :

Décrivez l'image anormale.

Question n°2 :

Quelle est sa situation anatomique par rapport aux dents (en numérotation internationale) ?

Question n°3 :

Quelles sont les hypothèses diagnostiques ?



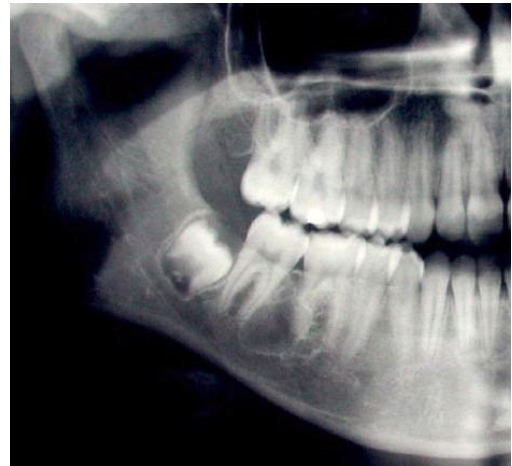

Question n°4 :

Compte tenu de l'âge et de l'aspect radiologique, quel est le diagnostic à évoquer en premier ?

Question n°5 :

Quels examens complémentaires demandez-vous ?

Question n°6 :

Comment établissez-vous le diagnostic positif ?

TOURNEZ SVP →

Sujet n°2

M. X. 60 ans est suivi pour un cancer de la prostate avec métastases osseuses. Il a vu apparaître une exposition osseuse endobuccale mandibulaire gauche il y a 3 mois. Il prend depuis régulièrement des antalgiques mais reconnaît être de moins en moins calmé.

Question n°1 :

Que faites-vous préciser à l'interrogatoire ?

Question n°2 :

Quelle classe médicamenteuse pourrait être associée à cette complication ?

Question n°3 :

Quelle précaution doit-on prendre avant l'introduction de ce type de traitement ?

Question n° 4 :

Le patient vous précise qu'il a bénéficié d'avulsion dentaire il y a 4 mois. Qu'en pensez-vous ?

Question n°5 :

Fallait-il prendre des précautions par rapport à cette avulsion et lesquelles ?

Question n°6 :

Quels examens radiologiques demandez-vous et quelle image caractéristique peut-on retrouver classiquement ?

Question n°7 :

Quel diagnostic différentiel doit-on éliminer de principe ?

Question n°8 :

Où doit s'effectuer la prise en charge de ce type de pathologie ?